Gebissstatus



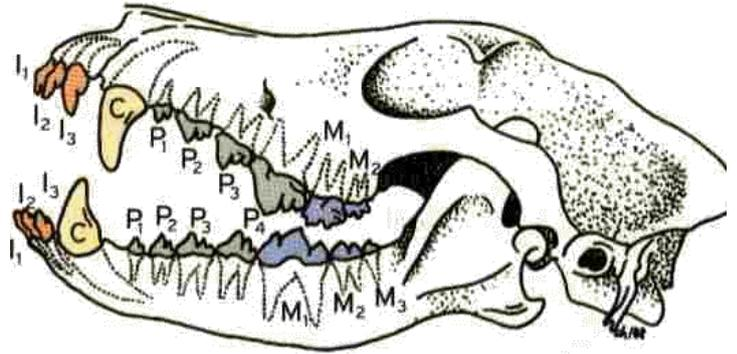

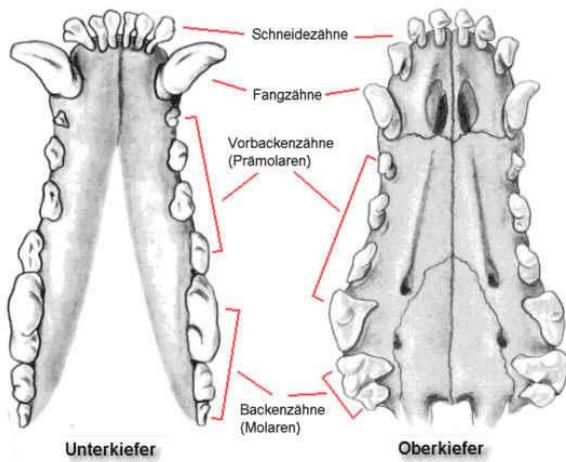

Das vollständige, bleibende Gebiss des Hundes umfasst folgende Zähne:

Jeweils links und rechts im Oberkiefer:

- 3 Inzisiven (Schneidezähne)
- 1 Caninus (Fangzahn)
- 4 Prämolaren (Vorbackenzähne)
- 2 Molaren (Backenzähne)

Jeweils links und rechts im Unterkiefer:

- 3 Inzisiven
- 1 Caninus
- 4 Prämolaren
- 3 Molaren

Insgesamt befinden sich im bleibenden, vollständigen Gebiss 42 Zähne, 20 im Oberkiefer und 22 im Unterkiefer.

Das Milchgebiss besteht aus 3 Milchinzisiven (Schneidezähne) im Oberkiefer

- 3 Milchinzisiven (Schneidezähne) im Unterkiefer
- 1 Milchcaninus (Fangzahn) im Oberkiefer
- 1 Milchcaninus (Fangzahn) im Unterkiefer
- 3 Milchprämolaren im Oberkiefer
- 3 Milchprämolaren im Unterkiefer

Ober- und Unterkiefer links und rechts jeweils aus:

- 3 Milchinzisiven (Schneidezähne),
- 1 Milchcaninus (Fangzahn)
- 3 Milchprämolaren